

CSC Bloque coronario IV CTO

Caso editado

Ander Regueiro
Omar Abdul-Jawad Altisent
Anthony Salazar



CASO CLÍNICO

Varón de 62 años

Sin alergias.

Fumador.

Diabético.
Hipertenso.

EPOC,

IC con FEVI 36%.

Junio 2025



Agosto 2025



Agosto 2025

Disnea con
moderados esfuerzos

RMNc

TC cardíaco

Coronariografía:
CTO de la DA media.

Infarto septoapical,
inferoapical subendocárdico.



CTO DA media,
corta, ambigua

Coronariografía diagnóstica CTO DA media, ambigua



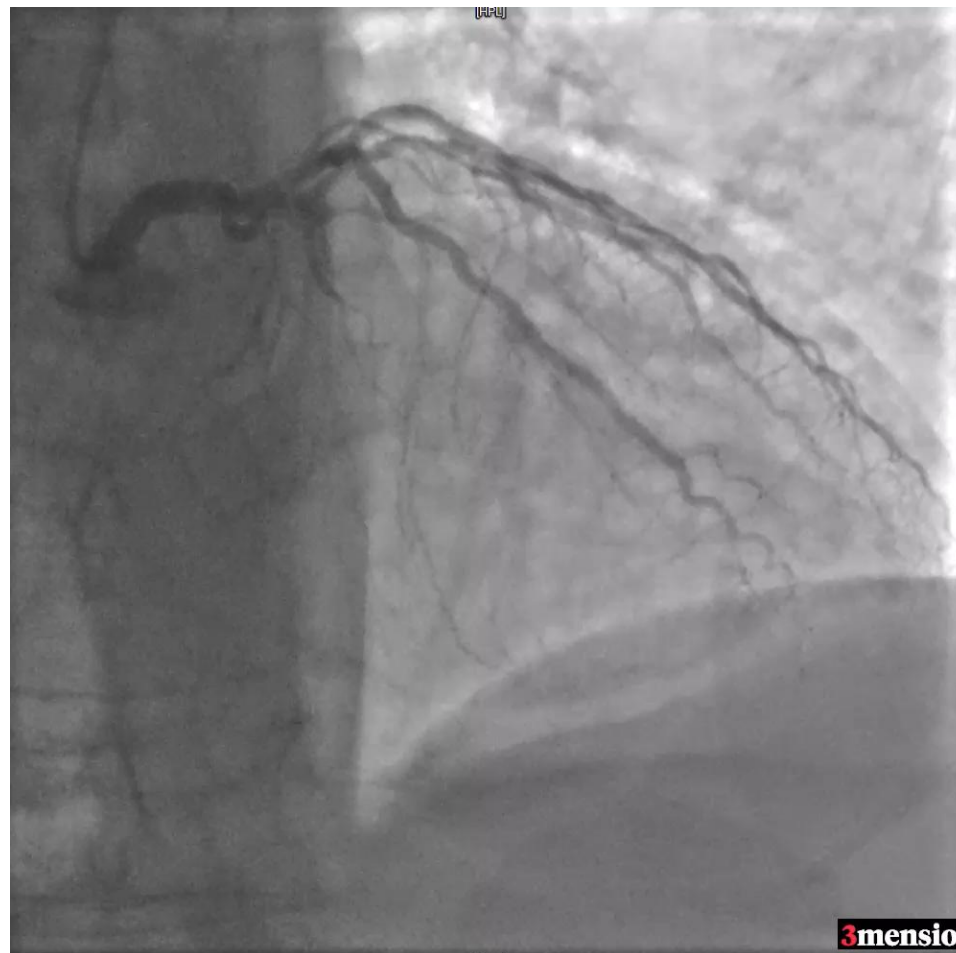

Coronariografía diagnóstica CTO DA media, ambigua

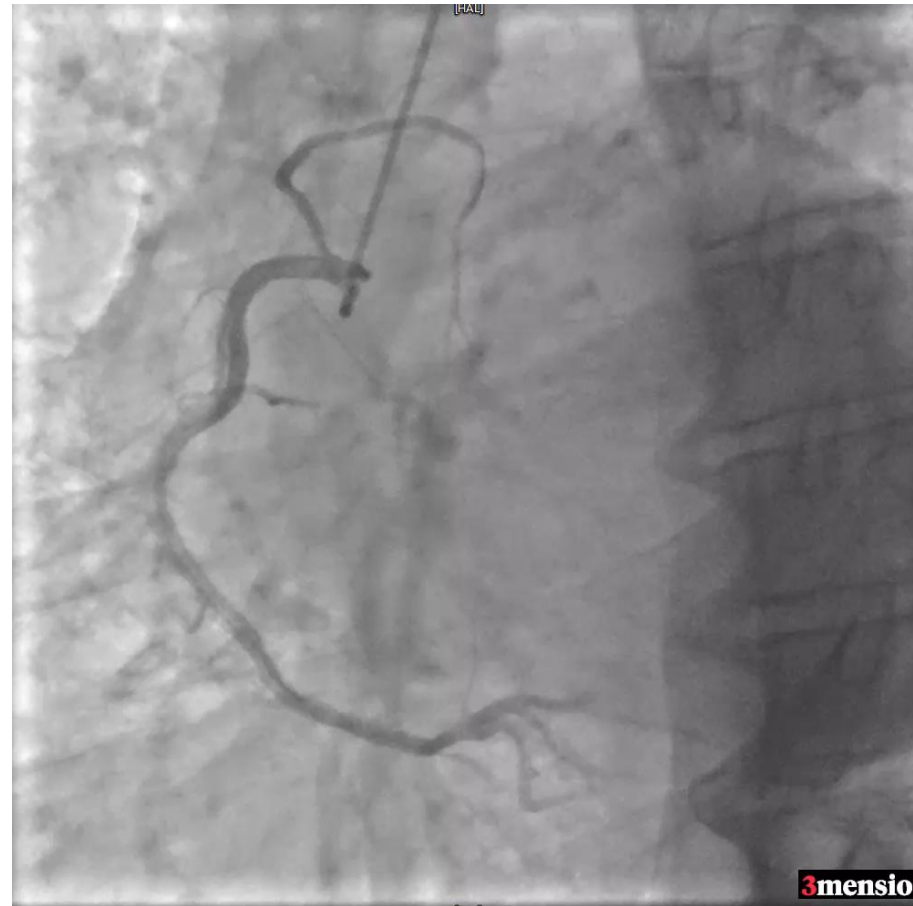

Coronariografía diagnóstica

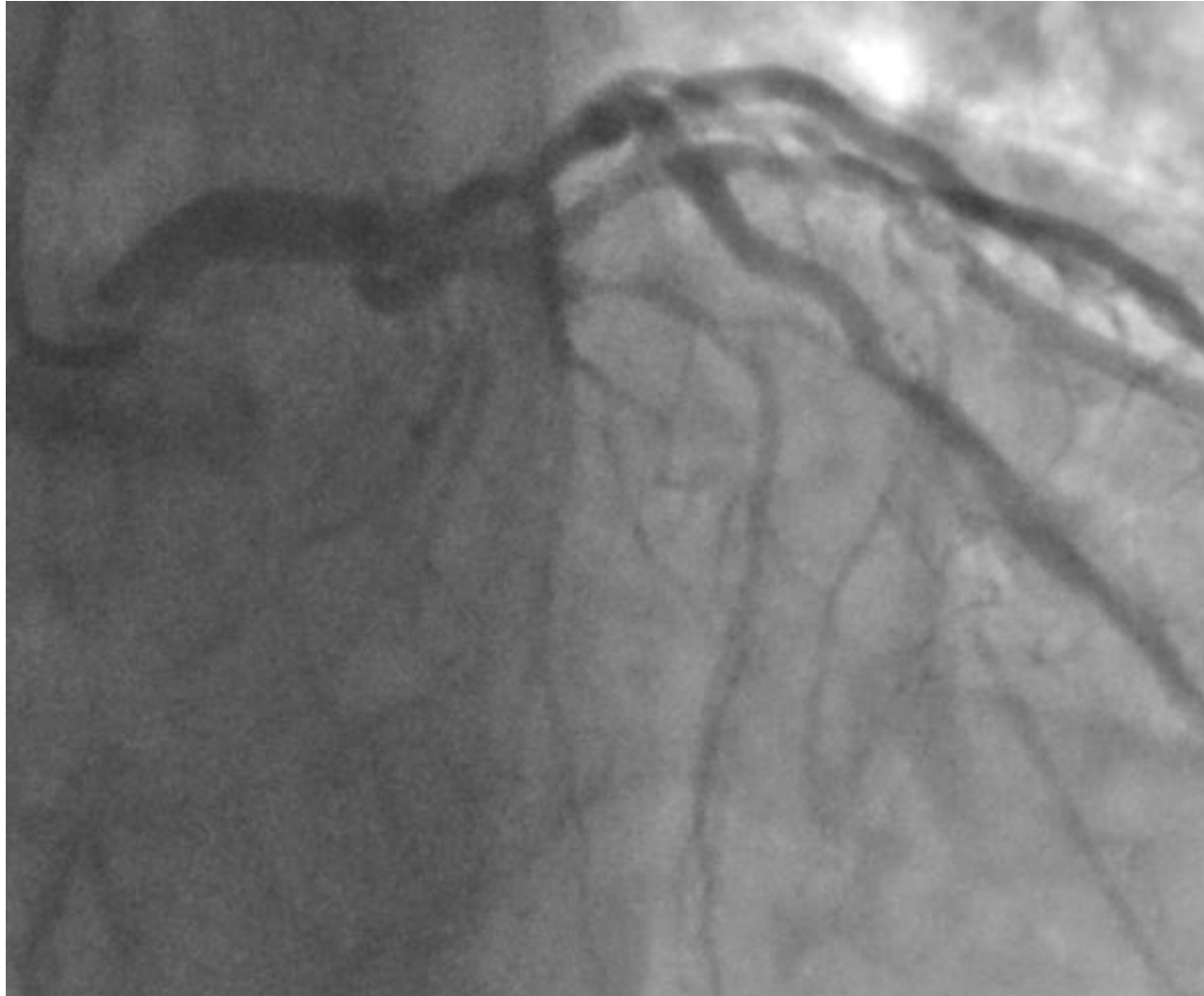

ICP a CTO IVUS-guided puncture

ICP a CTO. IVUS-guided puncture. SonoScape



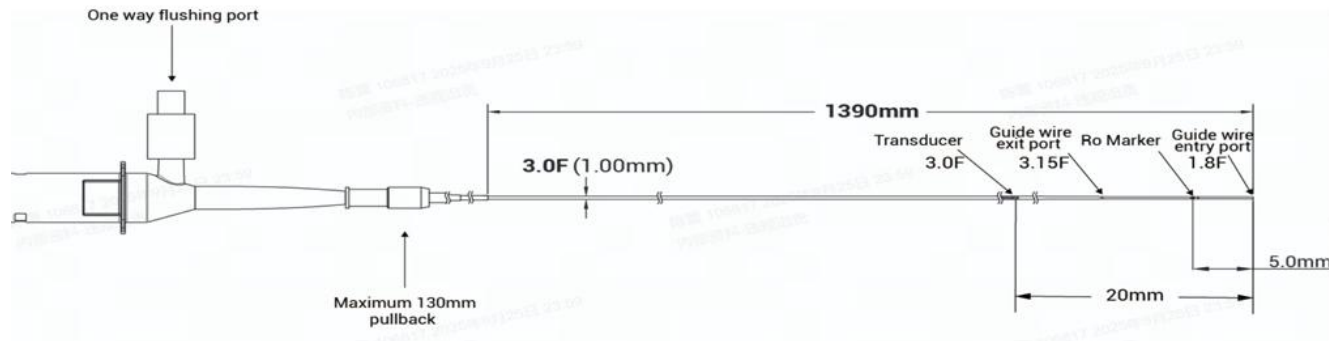

Tip To Transducer Length	20mm
Pullback Length	13cm
Pullback Speed	0.5, 1, 3, 6, 10mm/s
Guide Catheter Compatibility	5F
Guide Wire Compatibility (Rapid Exchange)	<0.014"



ICP a CTO. IVUS-guided puncture. SonoScape



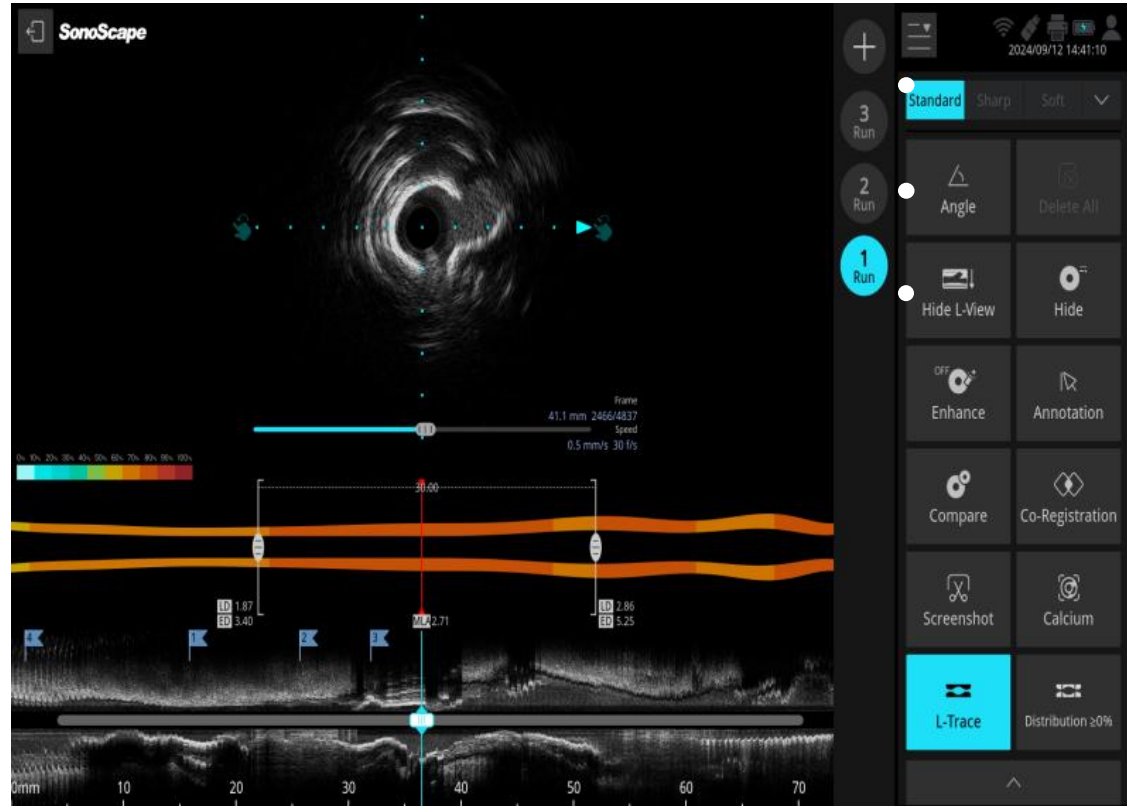

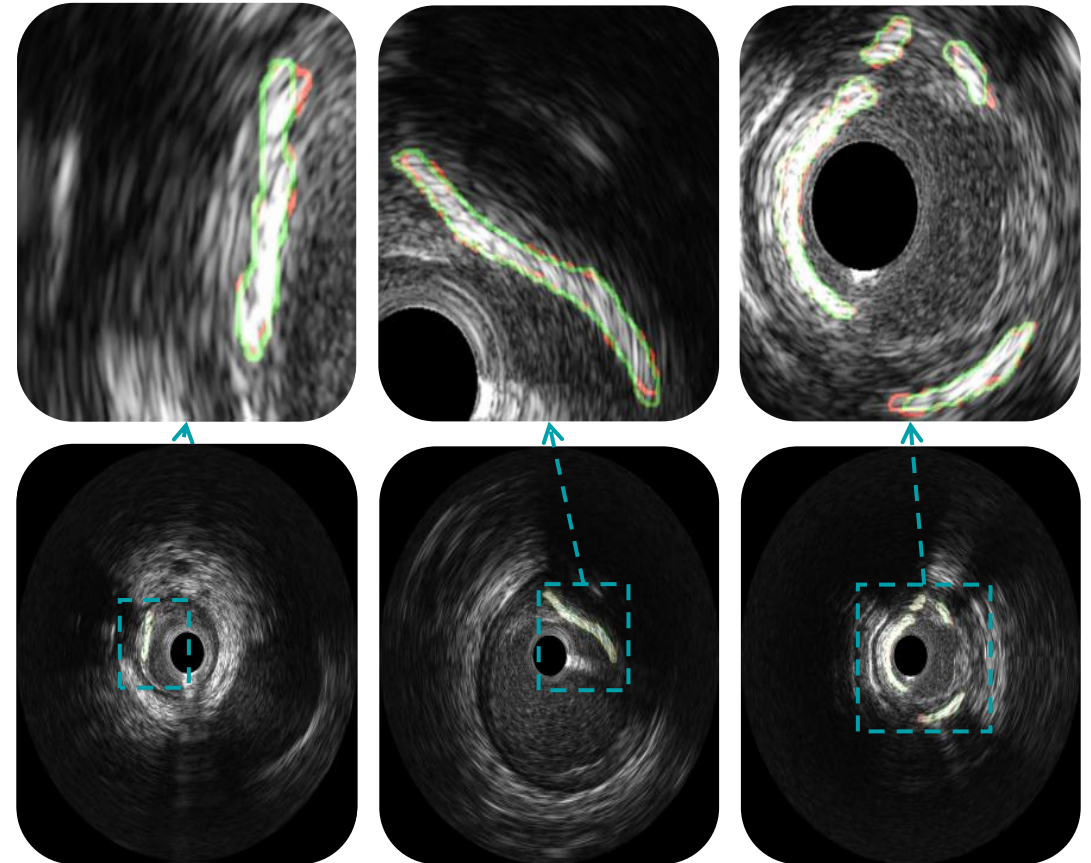

ICP a CTO. IVUS-guided puncture. SonoScape

